



Gazi Üniversitesi
Diş Hekimliği Fakültesi
1. Genç Akademisyenler Kongresi
20-21 Şubat 2020 Grand Ankara Otel / ANKARA



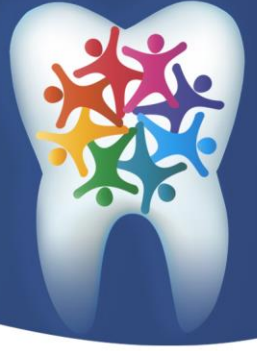

[PP-001]

Schwannomalara genel bakış; 7 olgu sunumu

İpek Atak, Emre Barış

Overview of schwannomas; 7 case reports

İpek Atak, Emre Barış

[PP-002]

Çenelerin bizzarre parosteal osteokondromatöz proliferasyonu (Nora lezyonu); 2 olgu sunumu

İpek Atak, Gamze Güreşen, Sevil Kahraman, Ömer Günhan, Sibel Elif Gültekin

Bizzarre parosteal osteochondromatous proliferation of jaws (Nora lesion); 2 case reports

İpek Atak, Gamze Güreşen, Sevil Kahraman, Ömer Günhan, Sibel Elif Gültekin

[PP-003]

Sınıf II Maloklüzyona Sahip Hastanın Pendex Aparenti ile Ortodontik Tedavisi

Seda Kotan, Saadet Çınarsoy Çiğirim

Orthodontic Treatment of a Class II Malocclusion Patient with Pendex Appliance

Seda Kotan, Saadet Çınarsoy Çiğirim

[PP-004]

Travmatik Sublüksasyon Görülen Daimi Keser Dişte Periodontal ve Restoratif Tedavi: Olgu Raporu

Tuğba Şahin

Periodontal and Restorative Treatment of Permanent Incisor Tooth with Traumatic Subluxation: A Case Report

Tuğba Şahin





Gazi Üniversitesi
Diş Hekimliği Fakültesi
1. Genç Akademisyenler Kongresi
20-21 Şubat 2020 Grand Ankara Otel / ANKARA



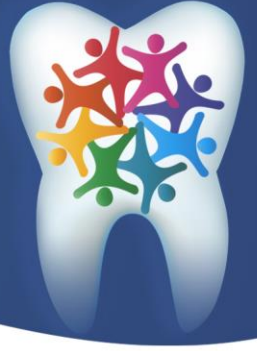

[PP-005]

Submandibular Tükürük Bezi Taşı: 3 Olgu Sunumu

Ayşe Taş, Selmi Yılmaz

Submandibular Sialolith: Report of 3 Cases

Ayşe Taş, Selmi Yılmaz

[PP-006]

Osler-Weber-Rendu Sendrom Olgu Sunumu

Sema Kaya, Alaettin Koç

Osler-Weber-Rendu Syndrome Case Report

Sema Kaya, Alaettin Koç

[PP-007]

Gingivanın İrritasyon Fibromu

Zuhal Özateş, Şevket Murat Özbek

İrritation Fibroma of Gingiva

Zuhal Özateş, Şevket Murat Özbek

[PP-008]

Üst Çene Ön Bölgede Bilateral Meziodens ile İlişkili Sürme Gecikmesi: Olgu Sunumu

Seda Elmas, Mesut Enes Odabaş

Delayed Eruption Associated with Bilateral Mesiodens in the Anterior Maxilla: Case Report

Seda Elmas, Mesut Enes Odabaş





Gazi Üniversitesi
Diş Hekimliği Fakültesi
1. Genç Akademisyenler Kongresi
20-21 Şubat 2020 Grand Ankara Otel / ANKARA



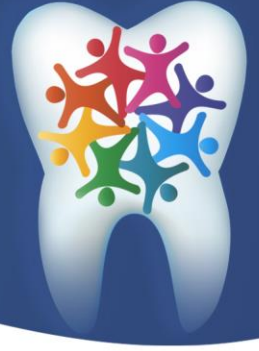

[PP-009]

Rejeneratif Endodontik Tedavi: 2 Olgu Raporu

Ayşe Hanım Karademir, Mehmet Bani, Mesut Enes Odabaş

Regenerative Endodontic Treatment: 2 Case Reports

Ayşe Hanım Karademir, Mehmet Bani, Mesut Enes Odabaş

[PP-010]

Diş eksikliği ve yumuşak doku desteği kaybının parsiyel implant üstü hibrit protezle restorasyonu: olgu sunumu

Feyza Aksu Olcay, Gaye Sağlam

Restoration of tooth deficiency and soft tissue support loss with partial implant hybrid prosthesis: case report

Feyza Aksu Olcay, Gaye Sağlam

[PP-011]

Parmak emme alışkanlığı ve tedavisi: Olgu raporu

Gamze Sade Açıkğöz, Mesut Enes Odabaş

Finger sucking habit and its treatment: a case report

Gamze Sade Açıkğöz, Mesut Enes Odabaş

[PP-012]

Aşınmış dentisyona sahip hastanın protetik rehabilitasyonu: Vaka raporu

Ece Uçar, Işıl Çekiç Nagaş, Ferhan Eğilmez

Prosthetic rehabilitation of a patient with worn dentition: A case report

Ece Uçar, Işıl Çekiç Nagaş, Ferhan Eğilmez





Gazi Üniversitesi
Diş Hekimliği Fakültesi
1. Genç Akademisyenler Kongresi
20-21 Şubat 2020 Grand Ankara Otel / ANKARA



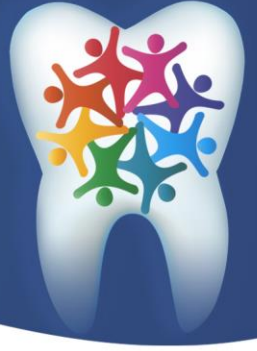

[PP-013]

Vertikal komplike kron kırığının total amputasyon sonrası reataçmanı: bir olgu sunumu

Şeyma Öztürk, Pınar Serdar Eymirli

Reattachment of vertically complicated crown fracture after total amputation: a case report

Şeyma Öztürk, Pınar Serdar Eymirli

[PP-014]

Anterior Mandibulada Periferik Dev Hücreli Granülom: Olgu Sunumu

Ayşe Taş, Selmi Yılmaz

Peripheral Giant Cell Granuloma in Anterior Mandible: A Case Report

Ayşe Taş, Selmi Yılmaz

[PP-015]

İskeletsel Sınıf 2 Anomalisi Olan Hastanın Akrilik Herbst Apareyi ile Ortodontik Tedavisi: Vaka Raporu

Mehmed Taha Alpaydın, Süleyman Kutalmış Büyük

Orthodontic Treatment of Skeletal Class II Patient with Acrylic Herbst Appliances: Case Report

Mehmed Taha Alpaydın, Süleyman Kutalmış Büyük

[PP-016]

Fissürlü Dil Ve Coğrafik Dil: 2 Olgu Sunumu

Ayşe Taş, Selmi Yılmaz

Fissured Tongue And Geographic Tongue: Report Of 2 Cases

Ayşe Taş, Selmi Yılmaz





Gazi Üniversitesi
Diş Hekimliği Fakültesi
1. Genç Akademisyenler Kongresi
20-21 Şubat 2020 Grand Ankara Otel / ANKARA



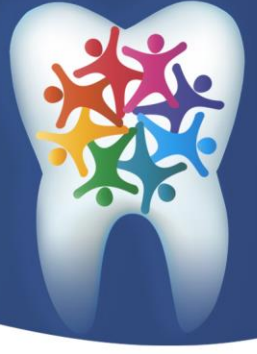

[PP-017]

Mandibulada Fokal Semento-Ossöz Displazi'nin Konik Işın Bilgisayarlı Tomografi Taramasına Dayalı Görüntüleme Özellikleri: Bir Olgu Sunumu

Mine Çetin, Güldane Mağat, Sevgi Özcan, Dilek Menziletoğlu

Imaging Features Based on Cone Beam Computed Tomography Scan of Focal Cemento-Osseous Dysplasia in the Mandible: A Case Report

Mine Çetin, Güldane Mağat, Sevgi Özcan, Dilek Menziletoğlu

[PP-018]

İlaç kullanımına bağlı çene osteonekrozu izlenen iki vaka raporu

Nuray Bağcı, Meryem Toraman Alkurt, İlkay Peker

Report of two cases with medication related osteonecrosis of the jaw

Nuray Bağcı, Meryem Toraman Alkurt, İlkay Peker

[PP-019]

Kron-kök kırığında modifiye reataçman yaklaşımı: olgu sunumu

Cigdem Savas, Cansu Ozsin Ozler, Zafer Cavit Cehreli

A modified reattachment approach in a crown-root fracture: case report

Cigdem Savas, Cansu Ozsin Ozler, Zafer Cavit Cehreli

[PP-020]

Çoklu Konjenital Diş Eksikliğinde Uygulanan Multidisipliner Tedavi

Saadet Çınarsoy Çiğirim, Hüseyin Melik Büyük, Levent Çiğirim, Beyza Ünalın Değirmenci

Multidisciplinary Treatment of Multiple Congenitally Missing Teeth

Saadet Çınarsoy Çiğirim, Hüseyin Melik Büyük, Levent Çiğirim, Beyza Ünalın Değirmenci





Gazi Üniversitesi
Diş Hekimliği Fakültesi
1. Genç Akademisyenler Kongresi
20-21 Şubat 2020 Grand Ankara Otel / ANKARA



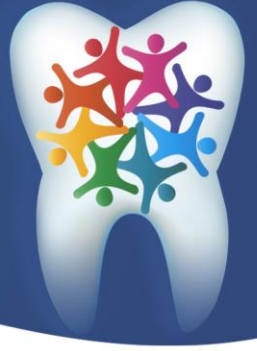

[PP-021]

Mandibulada ekspansiyon yapan basit kemik kisti: Olgu sunumu

Özlem Büşra Doğan, Şeyda İriağaç, Hatice Boyacıoğlu

Simple bone cyst with mandibular expansion: A case report

Özlem Büşra Doğan, Şeyda İriağaç, Hatice Boyacıoğlu

[PP-022]

Hipomineralizasyon lezyonlarının rezin infiltrasyon yöntemi ile tedavisi

Gizem Erbas Unverdi, Elif Ballıkaya, Zafer Cavit Çehreli

Treatment of Diffuse Hypomineralization Lesions using Resin Infiltration Technique

Gizem Erbas Unverdi, Elif Ballıkaya, Zafer Cavit Çehreli

[PP-023]

Çocuk hastada dentigeröz kistin konservatif tedavisi: bir olgu sunumu

Şeyma Öztürk, Tülin İleri Keçeli

Conservative treatment of dentigerous cyst in a child: a case report

Şeyma Öztürk, Tülin İleri Keçeli

[PP-024]

Dental plak oluşumuna karşı alternatif bir ajan; Aspir yağ örneklerinde kalite kontrol analizleri

Demet Sümmeoğlu, Aysel Berkkan, Onur Kenan Ulutaş, Burçin Özüpek, Osman Üstün, Didem Deliorman Orhan

An alternative agent against dental plaque formation; Quality control analysis of safflower oil samples

Demet Sümmeoğlu, Aysel Berkkan, Onur Kenan Ulutaş, Burçin Özüpek, Osman Üstün, Didem Deliorman Orhan





Gazi Üniversitesi
Diş Hekimliği Fakültesi
1. Genç Akademisyenler Kongresi
20-21 Şubat 2020 Grand Ankara Otel / ANKARA



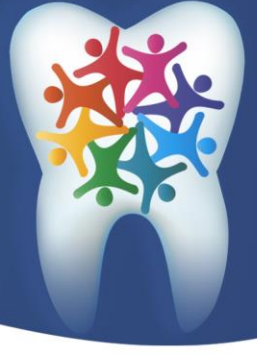

[PP-025]

Anterior tek diş eksikliğinin adeziv köprü ile restorasyonu: vaka raporu

Eda Döğüşcü, Gizem Bartan Aslantaş, Emre Tokar, Özgül Karacaer

Restoration of anterior single missing with adhesive bridge: case report

Eda Döğüşcü, Gizem Bartan Aslantaş, Emre Tokar, Özgül Karacaer

[PP-026]

Polidiastema Ve Diş Eksiklikleri Bulunan Hastanın Zirkonyum Ve Metal Destekli Porselenle Full- Mouth Rehabilitasyonu: Olgu Sunumu

Elif Didem Demirdağ, Suat Yaluğ

Full-Mouth Rehabilitation of a Patient with Polidiastema and Missing Tooth By Using Zirconia and Metal Ceramic Restorations: A Case Report

Elif Didem Demirdağ, Suat Yaluğ

[PP-027]

Dijital implant planlaması ve cerrahi rehber ile flepsiz implant uygulaması: vaka sunumu

Janset Şengül, Cansu Gürsoy, Ilgın Manav, Merve Bankoğlu Güngör, Ahu Uraz

Flapless implant surgery: report of case with digital implant planning and guided implant surgery

Janset Şengül, Cansu Gürsoy, Ilgın Manav, Merve Bankoğlu Güngör, Ahu Uraz

[PP-028]

Patolojik Migrasyon Nedeniyle Oluşan Diastemanın Tam Seramik Sistemlerle Rehabilitasyonu: Olgu Sunumu

Kübra Tokay, Evşen Tamam

The Rehabilitation Of Diastema Due To Pathological Migration With Full Ceramic Systems: A Case Report

Kübra Tokay, Evşen Tamam





Gazi Üniversitesi
Diş Hekimliği Fakültesi
1. Genç Akademisyenler Kongresi
20-21 Şubat 2020 Grand Ankara Otel / ANKARA



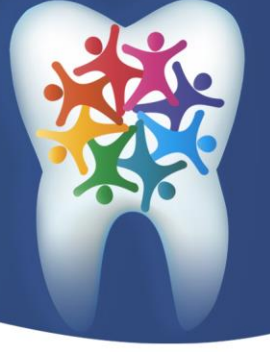

[PP-029]

Amelogenesis İmperfektalı Bir Hastasının Protetik Rehabilitasyonu: Olgu Sunumu

Senem Ünver, Arzu Zeynep Yıldırım Biçer

Prosthetic Rehabilitation of a Patient with Amelogenesis Imperfecta: Case Report

Senem Ünver, Arzu Zeynep Yıldırım Biçer

[PP-030]

Gingivektomi sonrası topikal ozon uygulaması: Vaka Sunumu

Müge Aydoğan, Habibe Akkale, Burcu Özdemir

Topical ozone therapy after gingivectomy: A Case Report

Müge Aydoğan, Habibe Akkale, Burcu Özdemir

[PP-031]

Ön Diş Çapraşıklığının Tam Seramik Kronlar İle Rehabilitasyonu

Ceren Üçgül, Gaye Sağlam

Rehabilitation of Anterior Teeth Crowding with Full Ceramic Crowns

Ceren Üçgül, Gaye Sağlam

[PP-032]

Ramus Gelişiminin Kesintiye Uğradığı Atipik Hemifacial Mikrozomi Olgusu

Eyüp Değirmencioğlu

Atypical Hemifacial Microsomia With Disrupted Development Of Ramus

Eyüp Değirmencioğlu





Gazi Üniversitesi
Diş Hekimliği Fakültesi
1. Genç Akademisyenler Kongresi
20-21 Şubat 2020 Grand Ankara Otel / ANKARA



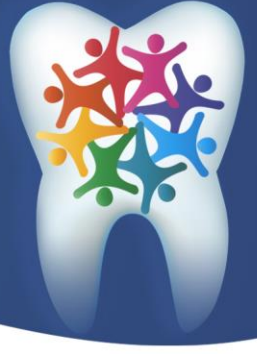

[PP-033]

Tek Seansta Direkt Kompozit Rezin Restoratif Tedavi ile Anterior Diastema Kapatılması

Esin Çöltekin, Mine Betül Üçtaşlı

Single Visit Anterior Diastema Closure With Direct Composite Resin Restorative Treatment

Esin Çöltekin, Mine Betül Üçtaşlı

[PP-034]

Tekrarlayan oroantral fistülün kulak kıkırdağı kullanılarak kapatılması

Şule Kahraman, Musa Sadıkhov, Ertan Ali Delilbaşı

Use of auricular cartilage for closure of recurrent oroantral fistula

Şule Kahraman, Musa Sadıkhov, Ertan Ali Delilbaşı

[PP-035]

D-hipovitaminozunda dentofasiyal bulgular: vaka sunumu

Melih Özdede

Dentofacial findings in hypovitaminosis-D: case report

Melih Özdede

[PP-036]

Maksiller santral diş eksikliğinin diş eti şekillendirmesi yapılarak implant destekli restorasyonlar ile tedavisi: 2 Olgu Sunumu

Öykü Karaoğlu, Merve Bankoğlu Güngör, Seçil Karakoca Nemli

Rehabilitation of maxillary central tooth loss with implant supported prostheses after soft tissue conditioning: 2 Case Report

Öykü Karaoğlu, Merve Bankoğlu Güngör, Seçil Karakoca Nemli







Gazi Üniversitesi
Diş Hekimliği Fakültesi
1. Genç Akademisyenler Kongresi
20-21 Şubat 2020 Grand Ankara Otel / ANKARA



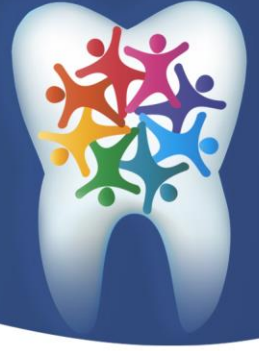

[PP-037]

Avulsiyon ve komplike kron kırığının tedavisi: Olgu Sunumu

Duygu Kayhan, Sis Darendeliler Yaman

Management of avulsion and complicated crown fracture: A Case Report

Duygu Kayhan, Sis Darendeliler Yaman

[PP-038]

Dudağın yeniden konumlandırılması tekniğinin uzun dönem takibi: Vaka raporu

Onur Etoz, Janset Şengül, Burcu Özdemir, Ahmet Çağlar Kalkan

Long term follow-up of lip repositioning technique: A case report

Onur Etoz, Janset Şengül, Burcu Özdemir, Ahmet Çağlar Kalkan

[PP-039]

Avulse dişin hatalı replantasyonunun onarılması

Şule Kahraman, Musa Sadikhov

Repair of improper replantation of avulse teeth

Şule Kahraman, Musa Sadikhov

[PP-040]

Endodontik-Periodontal Lezyonlu Mandibular Birinci Molar Dişin Kombine Tedavisi: Vaka Raporu

Arzu Kaya Mumcu, Janset Şengül, Sis Darendeliler Yaman

Combined Treatment Of Mandibular First Molar Tooth With Endodontic-Periodontal Lesion: Case Report

Arzu Kaya Mumcu, Janset Şengül, Sis Darendeliler Yaman





Gazi Üniversitesi
Diş Hekimliği Fakültesi
1. Genç Akademisyenler Kongresi
20-21 Şubat 2020 Grand Ankara Otel / ANKARA



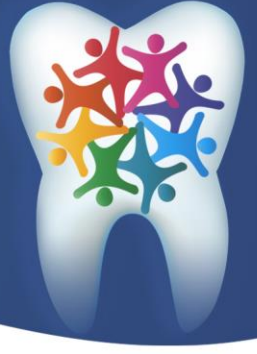

[PP-041]

Anterior diastema vakasının direkt yöntemle estetik rehabilitasyonu

Cansu Yıkıcı, Suat Özcan

Aesthetic rehabilitation of anterior diastema by direct method

Cansu Yıkıcı, Suat Özcan

[PP-042]

IPS e.max CAD/CAM Bloğunun Klinik Performansının Değerlendirilmesi: Vaka Raporu

Hasibe Sevilay Bahadır, Elif Ülkü Demir Şeran

Evaluation of Clinical Performance of IPS e.max CAD / CAM Block: A Case Report

Hasibe Sevilay Bahadır, Elif Ülkü Demir Şeran

[PP-043]

İmplant fraktürü sonrası immedat geçici protez: Olgu sunumu

Emine Gürsoy, Serdar Polat

Immediate temporary prosthesis after implant fracture: Case report

Emine Gürsoy, Serdar Polat

[PP-044]

Anterior bölgede uygulanan implant üzeri restorasyonda yumuşak doku şekillendirilmesi

Aykut Gönder, Zeki Mert Çevik, Serdar Polat

Soft tissue forming in implant restoration applied in anterior area

Aykut Gönder, Zeki Mert Çevik, Serdar Polat







Gazi Üniversitesi
Diş Hekimliği Fakültesi
1. Genç Akademisyenler Kongresi
20-21 Şubat 2020 Grand Ankara Otel / ANKARA



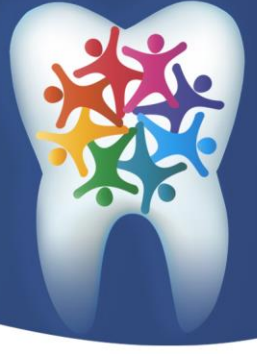

[PP-045]

Ortodontik tedavi sonrasında direkt anterior adeziv uygulamaları: İki olgu sunumu

Aybek Askarov, Hülya Erten

Direct anterior adhesive applications after orthodontic treatment: Two case report

Aybek Askarov, Hülya Erten

[PP-046]

Yetersiz alveolar kemiğin titanyum bariyer ile rekonstrüksiyonu: İki olgu sunumu ve uzun dönem takibi

Hacer Ulutürk, Yeliz Kılınc, Göktuğ Eberliköse, Derviş Yılmaz, Gönen Özcan

Alveolar ridge reconstruction with a titanium mesh membrane: Two case reports and long-term follow-up

Hacer Ulutürk, Yeliz Kılınc, Göktuğ Eberliköse, Derviş Yılmaz, Gönen Özcan

[PP-047]

Sürmekte Olan Ektopik Maksiller Kanine Bağlı Kök Rezorbsiyonlu Lateral Dişin Tedavisi

Elif Ballıkaya, Gizem Erbaş Ünverdi

Treatment of Lateral Tooth with Root Resorption Due to Ectopic Maxillary Canine

Elif Ballıkaya, Gizem Erbaş Ünverdi

[PP-048]

Epulis fissuratum

Şeyda İriağaç, Özlem Büşra Doğan, Gökçen Akçiçek

Epulis fissuratum

Şeyda İriağaç, Özlem Büşra Doğan, Gökçen Akçiçek







Gazi Üniversitesi
Diş Hekimliği Fakültesi
1. Genç Akademisyenler Kongresi
20-21 Şubat 2020 Grand Ankara Otel / ANKARA



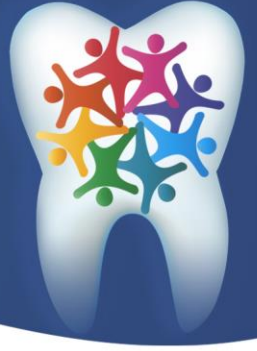

[PP-049]

Çift alt dudak ile birlikte görülen Ascher sendromu: vaka sunumu

Melih Özdede, Kadriye Ayça Dere

Ascher syndrome with double lower lip: case report

Melih Özdede, Kadriye Ayça Dere

[PP-050]

Mine Hipomineralizasyonundan Etkilenen Ön Dişlerin Estetik Rehabilitasyonu

Rümeysa Battal, Hacer Deniz Arısu

Esthetic Rehabilitation of Anterior Teeth Affected by Enamel Hypomineralization

Rümeysa Battal, Hacer Deniz Arısu

[PP-051]

Maksiller ilerletme sonrası nazolabial değişiklikler: Vaka raporu ve 1 yıllık takip

Esra Yüksel Coşkun, Elçin Esenlik, Yavuz Fındık

Nasolabial changes after maxillary advancement: Case report and 1-year follow-up

Esra Yüksel Coşkun, Elçin Esenlik, Yavuz Fındık

[PP-052]

Yetişkin Hastada Odontojenik Enfeksiyon Sonucu Görülen Ekstraoral Fistül ve Nekroz Vakası

Efe Gökahmetoğlu, Nadide Yıldırım

Extraoral Fistula and Necrosis Case with Odontogenic Infection in Adult Patient

Efe Gökahmetoğlu, Nadide Yıldırım







Gazi Üniversitesi
Diş Hekimliği Fakültesi
1. Genç Akademisyenler Kongresi
20-21 Şubat 2020 Grand Ankara Otel / ANKARA



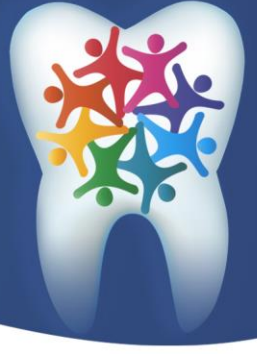

[PP-053]

Polidiastemanın Estetik Rehabilitasyonu: Olgu Sunumu

Merve Aksoy, Cemile Kedici Alp, Oya Bala

Aesthetic Rehabilitation of Polydiastema: Case Report

Merve Aksoy, Cemile Kedici Alp, Oya Bala

[PP-054]

Kanal Tedavisi Sonrası Renklenmiş Anterior Tek Dişin Beyazlatma Sonrası Kompozit Veneerle Restorasyonu

Ceyda Gündoğdu, Oya Bala

Restoration of Colored Anterior Single Tooth with Composite Veneer After Bleaching

Ceyda Gündoğdu, Oya Bala

[PP-055]

Metal Destekli Seramik Restorasyona Sahip Bir Dişin Estetik Rehabilitasyonu

Sümeyye Çoban, Suat Özcan

Aesthetic Rehabilitation of A Teeth with Metal Supported Ceramic Restoration

Sümeyye Çoban, Suat Özcan

[PP-057]

Orta Hat Diastemasının Direkt Kompozit Rezinle Estetik Rehabilitasyonu: Olgu Sunumu

Gözde Yalçın, Asude Dilek Nalbant

Aesthetic Rehabilitation of Midline Diastema with Direct Composite Resin: Case Report

Gözde Yalçın, Asude Dilek Nalbant









Gazi Üniversitesi
Diş Hekimliği Fakültesi
1. Genç Akademisyenler Kongresi
20-21 Şubat 2020 Grand Ankara Otel / ANKARA





[PP-058]

İnfantil yutkunma alışkanlığına sahip açık kapanış vakasının alışkanlık kırıcı aparey ile tedavisi: Olgu sunumu

Sultan Bedir, Didem Atabek

Treatment of the open bite case with tongue thrust with a habit breaker: A case report

Sultan Bedir, Didem Atabek

[PP-059]

Alt Anterior Bölgede Tek Diş Miller Sınıf I Dişeti Çekilmesinin Bağ Dokusu Grefti ve Koronale Pozisyone Flep Tekniği ile Tedavi Edilmesi: Bir Olgu Sunumu

Selman Çelen, Kübra Çelen, Emre Taha Deveci, Figen Öngöz Dede, Ceren Gökmenoğlu

Treatment of Single Tooth Miller Class I Gingival Recession in the Lower Anterior Region by Connective Tissue Graft and Coronally Advanced Flap Technique: A Case Report

Selman Çelen, Kübra Çelen, Emre Taha Deveci, Figen Öngöz Dede, Ceren Gökmenoğlu

[PP-060]

Yüksek gülüş hattının multidisipliner yaklaşımla tedavisi:olgu sunumu

Figen Öngöz Dede, Sena Balkız, Doğu Ömür Dede

The treatment of gummy smile with multidisciplinary approach: a case report

Figen Öngöz Dede, Sena Balkız, Doğu Ömür Dede

[PP-061]

Sistemik hastalıklarla ilişkili dental erozyon: vaka sunumu

Nihal Eraydın, Zeynep Irkeç



Dental erosion associated with systemic diseases: a case report
Gazi Üniversitesi
Dış Hekimliği Fakültesi
1. Genç Akademisyenler Kongresi
20-21 Şubat 2020 Grand Ankara Otel / ANKARA



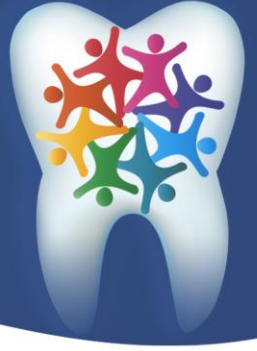

[PP-062]

Maksiller antrolit: konik-ışınli bilgisayarlı tomografi bulguları ile vaka sunumu

Elif Yıldizer Keriş, Melih Özdede

Maxillary antrolith: case report with cone-beam computed tomography findings

Elif Yıldizer Keriş, Melih Özdede

[PP-063]

İdiopatik bilateral antral ekzositoz: vaka sunumu

Elif Yıldizer Keriş, Melih Özdede

Idiopathic bilateral antral exostoses: case report

Elif Yıldizer Keriş, Melih Özdede

[PP-064]

Mandibular Anterior Bölgede Kemik Augmentasyonu ve İmmediat Dental İmplant Uygulaması

Memnune Dinç, Gönen Özcan

Bone Augmentation and Immediate Dental Implant Application in the Mandibular Anterior Region

Memnune Dinç, Gönen Özcan

[PP-065]

Mandibular lateral kesici dişte geminasyon: Vaka raporu

Dilara Haroğlu, Ömer Yenyurt, Meryem Toraman Alkurt

Gemination in the mandibular lateral incisor: A case report

Dilara Haroğlu, Ömer Yenyurt, Meryem Toraman Alkurt









Gazi Üniversitesi
Diş Hekimliği Fakültesi
1. Genç Akademisyenler Kongresi
20-21 Şubat 2020 Grand Ankara Otel / ANKARA





[PP-066]

Mandibular kanalın morfolojik varyasyonlarının panoramik radyografi ile değerlendirilmesi

Özge Özütürk, Elif Yıldız Keriş, İlkay Peker

Evaluation of morphological variations of mandibular canal via panoramic radiography

Özge Özütürk, Elif Yıldız Keriş, İlkay Peker

[PP-067]

İdiyopatik lingual mandibular kemik depresyonu: İki olgu sunumu

Elif Yıldız Keriş, Onur Odabaşı

Idiopathic lingual mandibular bone depression: Two case reports

Elif Yıldız Keriş, Onur Odabaşı

[PP-068]

İki Kardeşte İzlenen Familial Oligodonti: Olgu Sunumu

Gülcan F. Çiftçi Öğüt, İlkay Peker, Zeynep Fatma Zor, Arzu Zeynep Yıldırım, Cemile Özlem Üçok

Familial Oligodontia in Two Siblings: Case Report

Gülcan F. Çiftçi Öğüt, İlkay Peker, Zeynep Fatma Zor, Arzu Zeynep Yıldırım, Cemile Özlem Üçok

[PP-069]

Nüks Görülen Odontojenik Keratokistin Tedavisi: Vaka Raporu

Öykü Öztürk, Süleyman Bozkaya, Olga Yücel

Treatment of Recurrent Odontogenic Keratocyst: A Case Report

Öykü Öztürk, Süleyman Bozkaya, Olga Yücel









Gazi Üniversitesi
Diş Hekimliği Fakültesi
1. Genç Akademisyenler Kongresi
20-21 Şubat 2020 Grand Ankara Otel / ANKARA





[PP-069]

Nüks Görülen Odontojenik Keratokistin Tedavisi: Vaka Raporu

Öykü Öztürk, Süleyman Bozkaya, Olga Yücel

Treatment of Recurrent Odontogenic Keratocyst: A Case Report

Öykü Öztürk, Süleyman Bozkaya, Olga Yücel

[PP-070]

Çok Sayıda Kompleks-Kompond Odontoma: Nadir Görülen Vaka Sunu

Özgecan Yüceler, Öykü Öztürk, Dilek Çankal, Benay Yıldırım

Multiple Complex-Compound Odontoma: A Rare Case Report

Özgecan Yüceler, Öykü Öztürk, Dilek Çankal, Benay Yıldırım

